



Fig. 1^a



Fig. 2^a



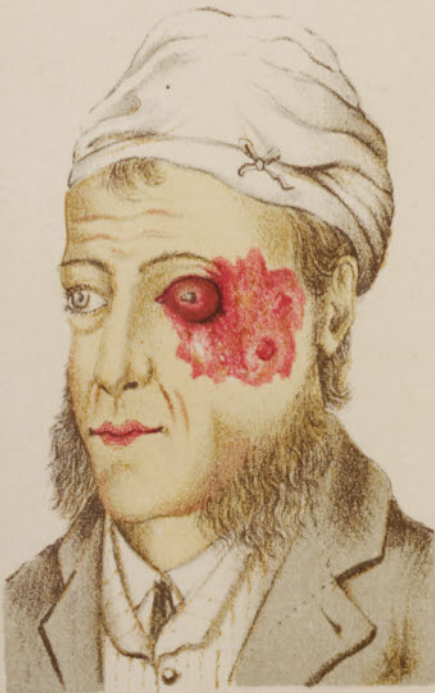

Fig. 3^a



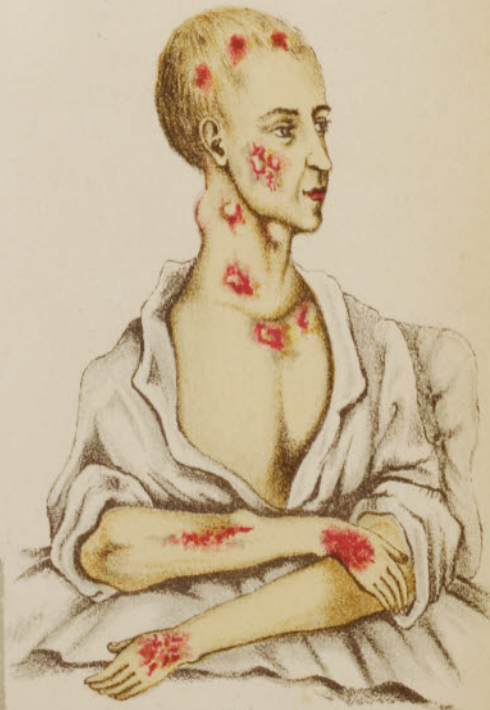

Fig. 4^a

1 PRURIGO REUMÁTICO. 2 ESCROFULIDE BENIGNA EXUDATIVA.
3 ESCROFULIDE ERITEMATOSA Y ULCEROSA. 4 ESCROFULIDE FLEMONOSA.



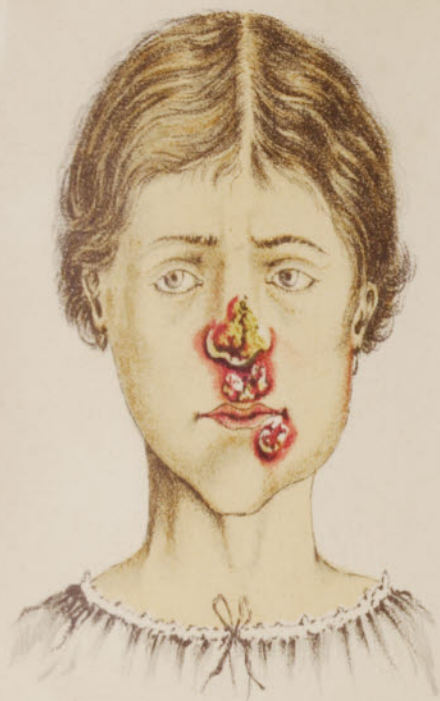

Fig. 1^a



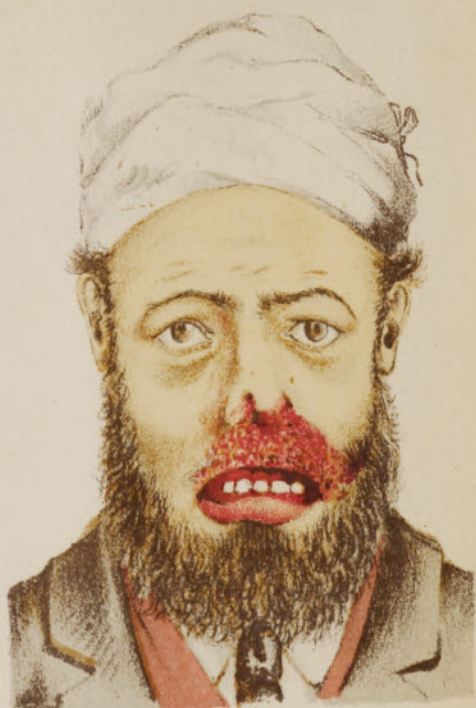

Fig. 2^a



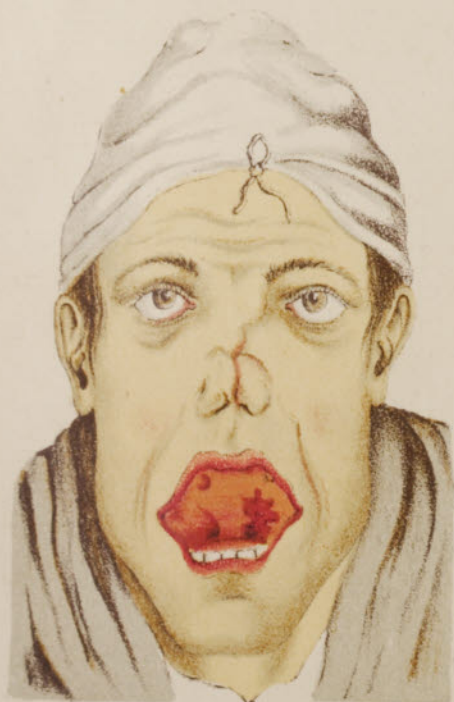

Fig. 3^a



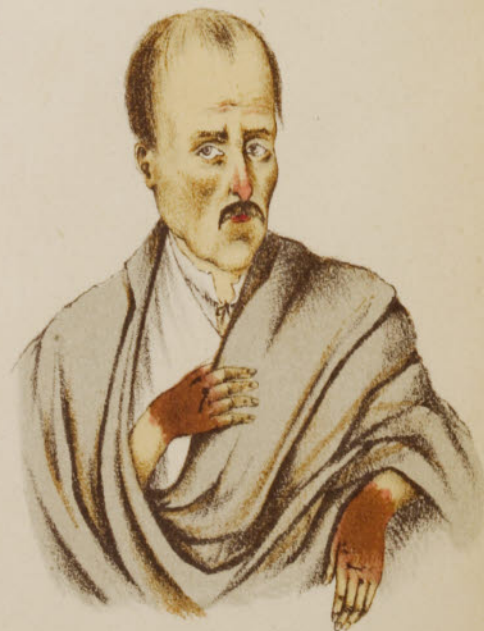

Fig. 4^a

ESCRÓFULIDE TUBÉRCULO-
1. CRUTÁCEO-ULCEROSA.
3. LUPUS TERREBRANTE

2. LUPUS TUBÉRCULO-ULCEROSO.
4. LOCURA PELAGROSA Y ERITEMA-
PELAGROSO EN LAS MANOS.

Fotografia 1.^a



LIQUEN HERPÉTICO GENERALIZADO.



Fotografía 2ª



ECZEMA IMPETIGINOSO HERPÉTICO DE LAS PIERNAS.

Fotografía 3.^a



ICTIOSIS NIGRA Y NACARADA.